



Behandler:
Dr. Sebastian Horvath
Praxis für Zahnheilkunde –
Dr. Horvath
Bahnhofstraße 24
79798 Jestetten
E-Mail: sebastian.horvath@drhorvath.de



Zahntechnische Ausführung:
ZTM Claus-Peter Schulz
Zahntechnik Gebrüder Schulz
Schwarzwaldstraße 133
76532 Baden-Baden
E-Mail: Claus-Peter@zahntechnik-schulz.de

Patientin:
Kompositfüllungen an den Zähnen 12 und 22,
vollkeramische Kronen an 11 und 21.





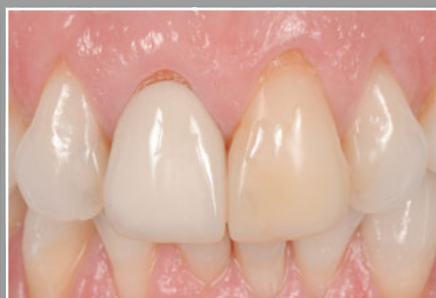

Ausgangssituation:

Ca. 10 Jahre alte, insuffiziente Krone an Zahn 11 sowie ästhetisch unbefriedigende Kompositfüllungen an den Zähnen 12, 21 und 22, die infolge eines Unfalls angefertigt worden waren. Man beachte das unterschiedliche Verhalten der Materialien über die Jahre.



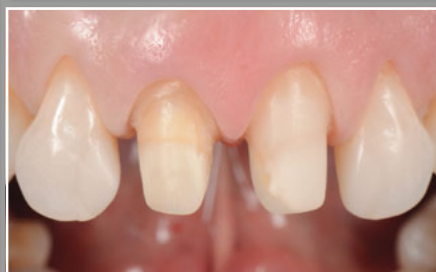

Lösung:

Die Zahnfarbe der Patientin wurde mit einem In-office-Bleaching aufgehellt. Die alten Restaurationen wurden entfernt und neue Kompositfüllungen (Filtek Supreme XTE, 3M ESPE, Neuss) an den Zähnen 12 und 22 angefertigt. In derselben Sitzung wurden die Zähne 11 und 21 zur Aufnahme vollkeramischer Kronen präpariert. Zwei individuell verblendete vollkeramische Kronen mit Lithiumdisilikat-Gerüst (IPS e.max Press, Ivoclar Vivadent, Ellwangen) wurden angefertigt und adhäsiv eingegliedert.

