all rights reserved



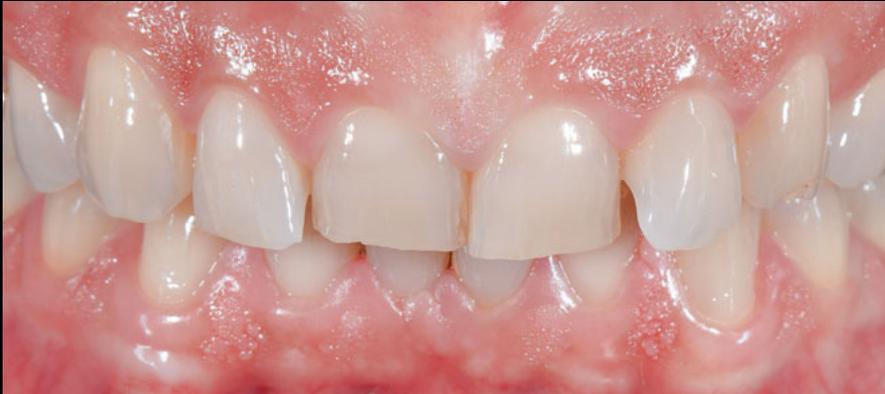

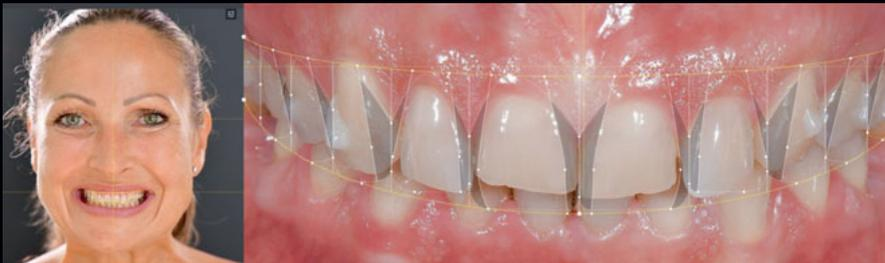

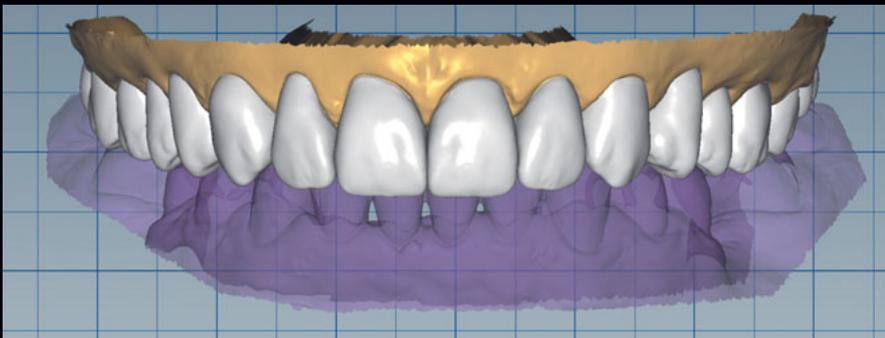

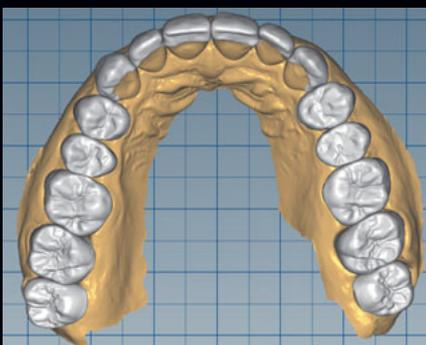

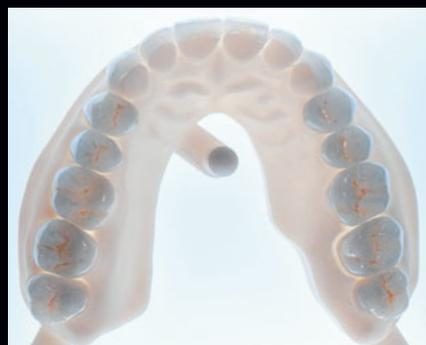

Ausgangssituation:

Die Patientin stellte sich mit stark abradierten Zähnen und einer Zahnfehlstellung vor. Sie wünschte sich eine Rekonstruktion der natürlichen Bisshöhe und eine ästhetische Verbesserung.

Lösung:

Nach einer kieferorthopädischen Korrektur des Engstands wurde eine klinische Kronenverlängerung durchgeführt. Zu Beginn der prothetischen Phase wurde die künftige Zahnform im Gesicht der Patientin digital simuliert. Die von ihr ausgewählte Form wurde anschließend für die vollanatomische Restauration aus Lithiumdisilikat-Glaskeramik verwendet.



Zahntechniker:
ZTM Claus-Peter Schulz
 Zahntechnik
 Gebrüder Schulz
 Lange Straße 68
 76530 Baden-Baden
 E-Mail: Claus-Peter@zahntechnik-schulz.de



Behandler:
Dr. Sebastian Horvath
Dr. Nicole Horvath
 Praxis für Zahnheilkunde
 Bahnhofstrasse 24
 79798 Jestetten
 E-Mail: kontakt@drhorvath.de

